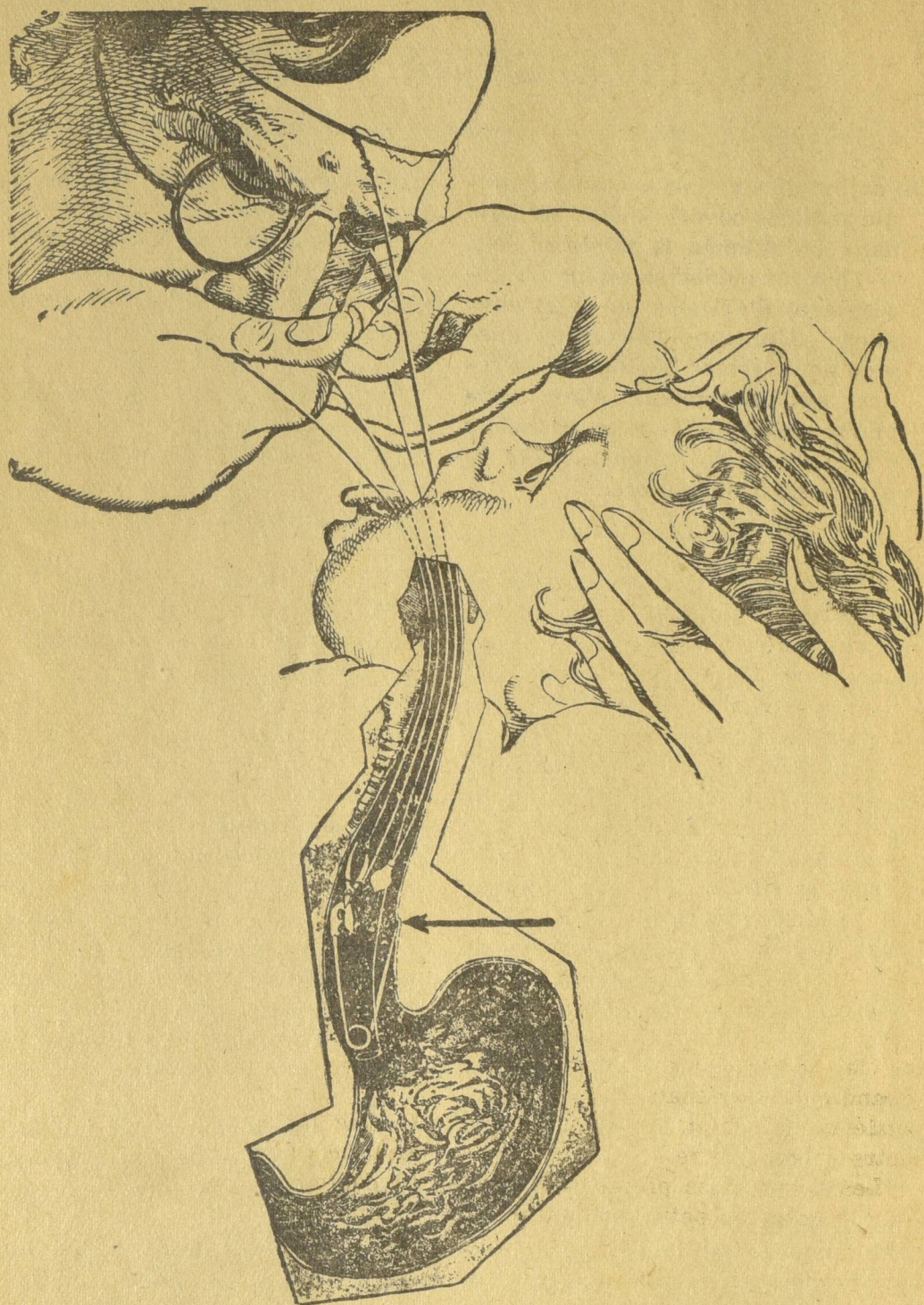




*Cette excellente vignette vous montre dans les moindres détails comment se prit un chirurgien fort habile pour extraire de l'estomac d'un enfant de six mois une épingle anglaise qui s'y trouvait logée, ouverte.*