

Comme de raison, tout maquignon entendu reconnaît chez le jeune cheval la légèreté et l'élasticité de son pas comparé avec celui des animaux d'âge moyen ou plus âgés.

Une des indications générales de l'âge est l'apparence anguleuse de la mâchoire inférieure des vieux chevaux ; il y a aussi une apparence différente dans les yeux et la contenance générale. Ce ne sont là, cependant, que des apparences générales et sujettes à varier beaucoup chez les différents individus.



Fig. 2.—Mâchoire inférieure à 3½ ans.

Pour arriver définitivement à connaître l'âge du cheval, il faut trouver une partie quelconque de la structure de l'animal qui soit peu exposée au changement et qui puisse être examinée facilement. Les seules parties qui se prêtent à cela sont les dents, et elles ne sont même pas un guide infallible pour trouver l'âge, car on rencontre souvent des modifications de la forme ordinaire qu'elles assument. Elles sont cependant le seul guide auquel on puisse sûrement se fier avec un degré quelconque de confiance.



Fig. 3.—Mâchoire inférieure à 5 ans.

Les règles pour connaître l'âge par l'inspection des dents sont basées sur un grand nombre d'observations, et toute déviation à ces règles sera très rare et devra être regardée comme une exception aux principes généraux posés plus bas.

CHAPITRE DEUXIÈME.

Les incisives de la mâchoire inférieure sont les dents qu'on examine généralement pour déterminer l'âge du cheval. Ce sont les six dents placées en avant de la mâchoire.



Fig. 4.—Mâchoire inférieure à 6 ans.

Les canines ou crochets offrent une indication partielle, et peuvent aider à juger dans un cas douteux, mais c'est très rarement qu'on fait cas ou qu'on s'occupe de l'apparence d'autres dents que des incisives de la mâchoire inférieure.

Dans cette description nous allons appeler les six incisives des pinces ; celles du milieu, situées au centre de la rangée et tout-à-fait en avant (voir fig. 1), AA, s'appelleront les *pinces centrales*. La seconde paire, BB, les *pinces moyennes*, et la troisième paire, CC, les *pinces du coin* ou *coins* tout court. Comme on le voit cette gravure indique l'apparence des pinces de la mâchoire inférieure à 2½ ans.

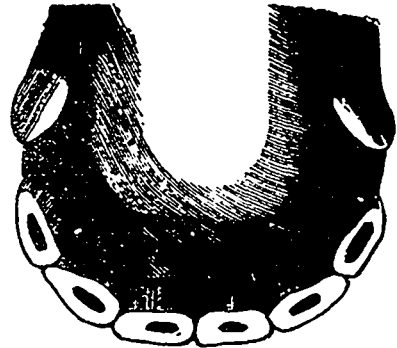

Fig. 5.—Mâchoire inférieure à 7 ans.

Les pinces centrales viennent de sortir de la gencive, et sont en conséquence la première paire permanente. Les moyennes et les coins dans cette gravure représentent les dents temporaires qui, à cette période ont encore à rester pendant un an et deux ans respectivement.

Fig. 6.—Mâchoire inférieure à 8 ans.

Il est bon de faire remarquer ici la différence de grandeur entre les dents temporaires et les permanentes. Un simple coup d'œil fait voir que les dents permanentes sont bien plus grandes que les temporaires. A cet âge on trouve une paire de grandes dents, récemment percées et deux paires de petites, l'une desquelles paires sera remplacée par une paire permanente à 3½ et l'autre sera place à une autre paire permanente à 4½ ans ou 5 ans.



Fig. 7.—Mâchoire inférieure à 9 ans.