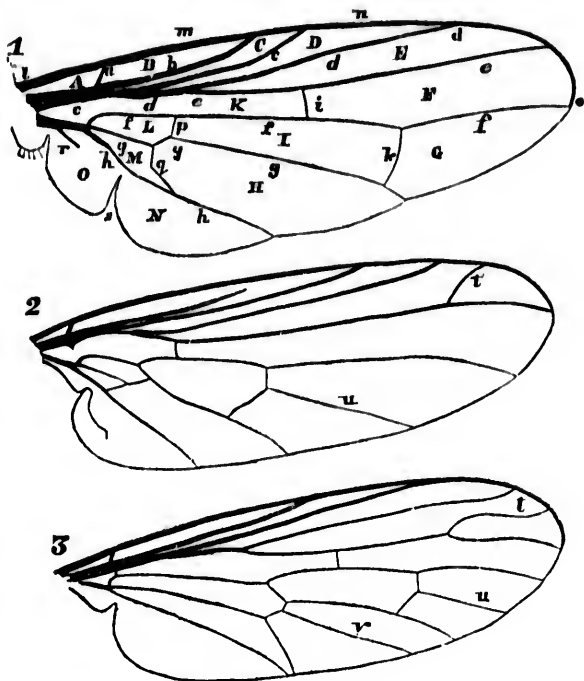


1. *Wing of Ortalis.*

- a. Transverse shoulder-vein (vena transversa humeralis).
- b. Auxiliary vein (vena auxiliaris).
- c, d, e, f, g, and h. First, second, third, fourth, fifth, and sixth longitudinal veins (venae longitudinales prima, secunda, tertia, quarta, quinta, et sexta).
- i. Small or middle transverse vein (vena transversa minor s. media).
- k. Hinder transverse vein (vena transversa posterior).
- l, m, n, o. Costal vein (vena costalis).
- p. Anterior basal transverse vein (vena transversa basalis anterior).
- q. Posterior basal transverse vein (vena transversa basalis posterior).
- r. Rudiment of the fourth trunk.
- s. Axillary incision (incisura axillaris).
- A, B, and C. First, second, and third costal-cells (cellulae costales prima, secunda, et tertia).
- D. Marginal cell (cellula marginalis).
- E. Submarginal cell (cellula submarginalis).
- F, G, and H. First, second, and third posterior cells (cellulae posteriores prima, secunda, et tertia).
- I. Discal cell (cellula discoidalis).
- K. First or large basal cell (cellula basalis prima s. major).
- L. Second basal cell, or anterior of the small basal cells.
- M. Third basal cell, or posterior of the small basal cells.
- N. Anal or axillary corner of the wing (angulus analis s. axillaris).
- O. Alar appendage (alula).

2. *Wing of Empis.*

- t. Anterior branch of the third longitudinal vein (venae longitudinalis tertiae ramus anterior).
- u. Anterior intercalary vein (vena intercalaris anterior).

3. *Wing of Dasypogon.*

- t. Anterior branch of the third longitudinal vein.
- u. Anterior intercalary vein.
- v. Posterior intercalary vein.