

Quant on vient à examiner l'animal vers cet âge on remarque (voir fig. 2) qu'un changement radical a eu lieu. Comme on le voit, la seconde paire, ou pincées mitoyennes temporaires, sont parties et remplacées par la seconde paire de pincées permanentes, qui ont à cet âge la même apparence que la paire centrale avait à 2½ ans. Les pincées centrales elles-mêmes ont quelque peu changé, et commencent à laisser

Fig. 8. — Mâchoire supérieure à 9 ans, vue de côté et montrant l'usure des pincées du coin.

voir l'usure qu'elles ont subie depuis qu'elles sont percées. On voit que les marques ne sont pas aussi grandes ni aussi profondes que dans la fig. 1. On trouve encore les pincées temporaires du coin qui sont, comme de raison, beaucoup plus petites que les deux autres paires permanentes. On ne peut d'ailleurs se tromper, car on verra aisément que les mitoyennes ne font que de percer.

Le point suivant de notre description nous amène à la

Fig. 9. — Mâchoire inférieure à 10 ans.

fig. 3, laquelle montre l'état des dents à l'âge de 4½ ou 5 ans. Nous avons maintenant une bouche complète, c'est-à-dire que toutes les pincées temporaires sont tombées et que toutes les pincées permanentes sont en place. Ces dernières ont aussi subi des changements qu'il faut examiner avec beaucoup de soin, vu que maintenant nous n'avons plus comme au temps où les pincées temporaires étaient en place, ce frein pour nous arrêter.

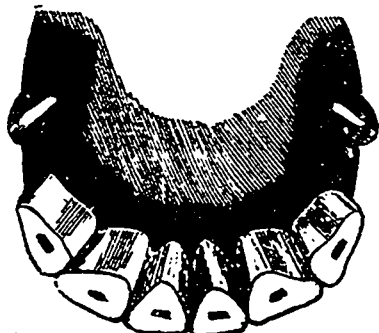

Fig. 10. — Mâchoire inférieure à 11 ans.

Nous pouvons alors dire: "Ce cheval n'a pas 5 ans, ou n'a pas 4 ans, car il a encore une ou deux paires de dents temporaires." Maintenant il nous faut ne nous guider absolument que sur les marques ou taches qu'on voit au milieu des dents,

Des commerçants sans principes, s'assurant les services de dentistes habiles, essayent à donner aux vieux chevaux l'apparence de cet âge plus que de tout autre peut-être. Celui qui est novice dans le métier devra toujours être sur ses gardes contre cette fraude, car pour un observateur ordinaire, les dents ainsi préparées, ressemblent beaucoup à celles d'un cheval de 5 ans.



Fig. 11. — Mâchoire inférieure à 12 ans.

Dans la gravure fig. 3, on voit que les pincées du coin ont à peu près la même apparence que les mitoyennes dans la fig. 2, et que les pincées centrales dans la fig. 1. Elles ne sont pas poussées depuis assez longtemps pour avoir subi une usure appréciable, et leurs marques sont grandes et très profondes. La paire centrale, elle, est assez usée, cependant, pour qu'une proportion considérable de la marque soit disparue, ne laissant plus voir qu'une petite tache noire; mais on remarquera que la forme de la dent n'est pas encore changée, comme elle le deviendra lorsque l'animal sera plus vieux.



Fig. 12. — Mâchoire supérieure à 12 ans, vue de côté et montrant l'usure des pincées du coin.

Au lieu de la forme ovale que les dents présentent maintenant, à 9 ans et après, elles auront une forme triangulaire, bien représentée dans la fig. 14. Les pincées mitoyennes à 5 ans ont considérablement modifié leur apparence de l'année précédente. Les marques ne sont plus aussi grandes, mais ont encore une grandeur et une profondeur respectable.

Dans la fig. 4, qui représente une bouche de 6 ans, on voit que les pincées centrales ont perdu toutes leurs marques à



Fig. 13. — Mâchoire inférieure à 13 ans.

l'exception d'une tache comparativement petite. Les mitoyennes ont perdu beaucoup de leur marque telle qu'elle était à 5 ans dans la fig. 3, et elles ont maintenant l'apparence qu'avait la paire centrale dans cette dernière gravure.