pancréas. En effet, ces crises épigastriques qui le forçaient à se tenir courbé en deux, avec douleurs vives s'irradiant vers les côtes et l'épaule du côté gauche indiquaient que le plexus solaire était pris.

Je vous ai dit, au début, que le pancréas était couché sur le plexus solaire. Lorsqu'il y a lésion du corps, les ganglions semi-lunaires, les petits et grands splanchniques avec leurs anastomoses sont pris et provoquent l'apparition de ces crises épigastriques.

PLANCHE VI



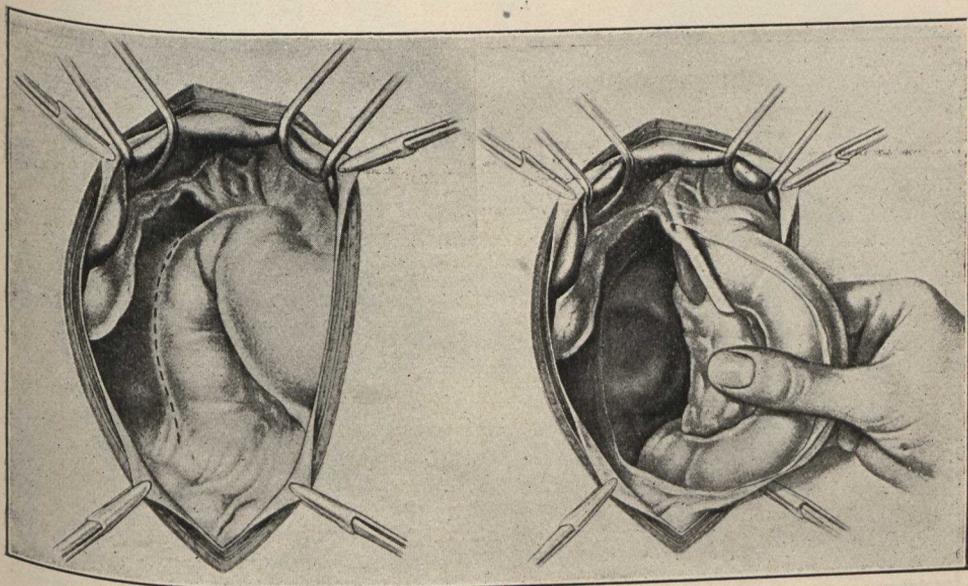

Ouverture de l'abdomen et du péritoine viscéral.
Mise à jour du pancréas en arrière du duodénum.

ques qui peut faire penser au tabès quelquefois, car ici nous n'avons plus ni tumeur, ni ictère, etc. (Voir pl. I, p. 374.)

C'est probablement ce qui est arrivé chez notre malade.

Ce sont ces cas que l'on peut confondre avec la pancréatite aiguë.

Ainsi, un malade a fait des cholécystites avec coliques, ictères, etc. . ., le traitement médical l'a peu ou pas amélioré, l'ictère persiste, l'amaigrissement s'accroît, la stéarrhée est complète; en pareil cas, le médecin doit appeler le chirurgien.