

Les unes sont encore perméables et largement dilatées, mais les autres, et c'est le plus grand nombre, présentent tous les signes de l'artérite oblitérante avec lésions portant sur toutes les tuniques artérielles et même avec amas de leucocytes dispersés autour de la gaine externe.

On ne rencontre pas de fibres nerveux isolés, apparents: ce sont probablement les nerfs des artères qui suffisent à la nourriture du fibrome.

Dans la trame du pédicule on ne voit que les fibres musculaires lisses, se colorant du reste bien par les ré-



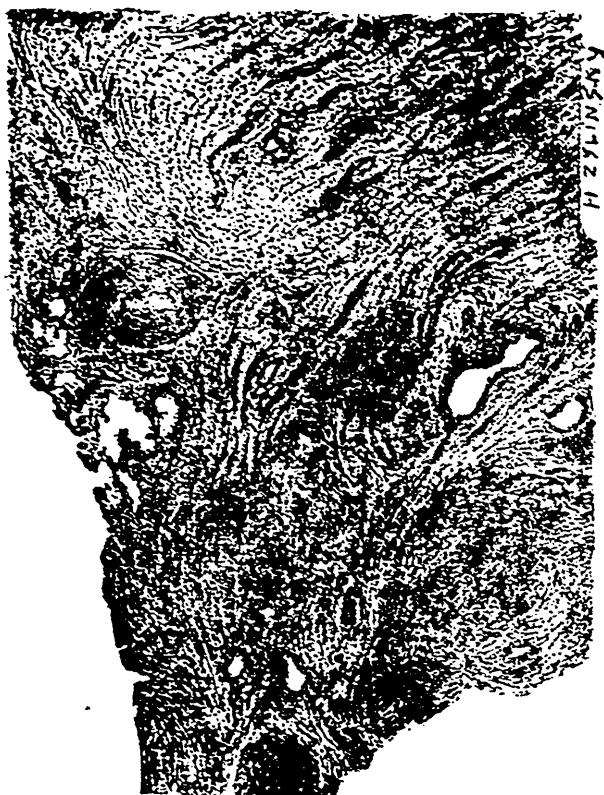

actifs. Elles sont peu abondantes, ne forment pas de paquets épais, et se retrouvent ainsi clairsemés jusque sous le péritoine intact.