祖國要聞

中東鐵路收回之始末

建築西伯利亞大鐵路　乃俄人經營遠東　聯貫歐亞　苦心孤詣數千百年之大策畫也　唯中間自后貝加爾支線至烏蘇里線之一段　須繞道黑龍江北部　地既崎嶇多山路線便紆迴曲屈　時適中東戰後　俄人以索還遼東半島之功索酬　遂締結東省鐵道敷設權之密約　至是世界有名之大鐵道　遂橫貫我吉黑兩省矣（計改弧線爲直線路程縮短有一千一百里之遙）　於是有（大清東省鐵路公司）之設　而中東路于以發軔　無何又有哈爾濱直達旅順支線之建築　而中東路乃有南部線北部線（南部線經日俄戰後已割讓長春至旅順一段于日）之分　數十載來　俄人以悍慢相淩　我當事以放任卸責致條約上種種權利　全然消失　而中東路遂爲俄人一手把定　儼然私家產業矣　更且陽假鐵道經營　陰行軍民大政　沼我北滿　叵幻難堪　去年俄以黨派傾軋　中東沿線　變亂相尋　我國以維護治安　出兵鎮攝　哈埠豈戰　暴徒以戢　自是沿路俄警　易我國軍　北部旅行咸爲吐氣　以一掃大鼻子之橫虐　重天日之復見也（中東路政極腐敗　記者屢言之矣　俄人待華人尤無禮）無何郭宗熙督辦之明令以頒　中東路權之收回　胚胎始具　郭遂遄赴哈爾濱　經營策劃　約一月之久　設公所委司員　利轉運　嚴責守　而路政較見肅　迺者郭晉京協呈當局　收回中東之鐵路　亦此行所挾之重要宿題也

中東鐵路借資經營　固中國國家之鐵路　而總公司設于俄京　我政府莫得而過問焉　爲至沿線百里以內　一律免稅　致鐵道用地　盡成偷漏淵藪　稅吏卡員　咨嗟束手　頃吉林財政當道　秉承省民長吏　會呈部院　于二千八百餘里　中東路沿線　一律設局徵稅　蓋路既由我設警保護　稅即應由我徵收　商民既享保護之利益　即應盡納稅之義務也　凡在吉黑兩省所轄境內　鐵路用地車站地點　悉委任熟悉稅務　擅長外交人員　前往設局徵稅　俾裕國課藉保主權云

收回中東鐵路　中俄協議　久經妥洽　不期又有第三者橫來相干　駐京法公使　於此次郭省長晉京　將開股東大會協議之際　忽聲稱該路法國前投資非巨　似非歸法國管理不可　當局以無端波折　頗費躊躇　致股東會遽爲延擱　而哈埠新消息　更有惹起吾人注目者　一哈埠法領　有專署而無專員　由某律師代行其職權　頃法使已委派使署隨員　充任領事　列皮斯氏已到哈就任　一哈爾濱俄亞銀行　已決定改稱法俄銀行　且有大宗借貸以餉俄人　要之中東收回　根據條約　該路股東　規定中俄　法人前此投資　其足爲法俄國際上之關係　非該路條約上所得而認諾也　幸我當局好自爲之

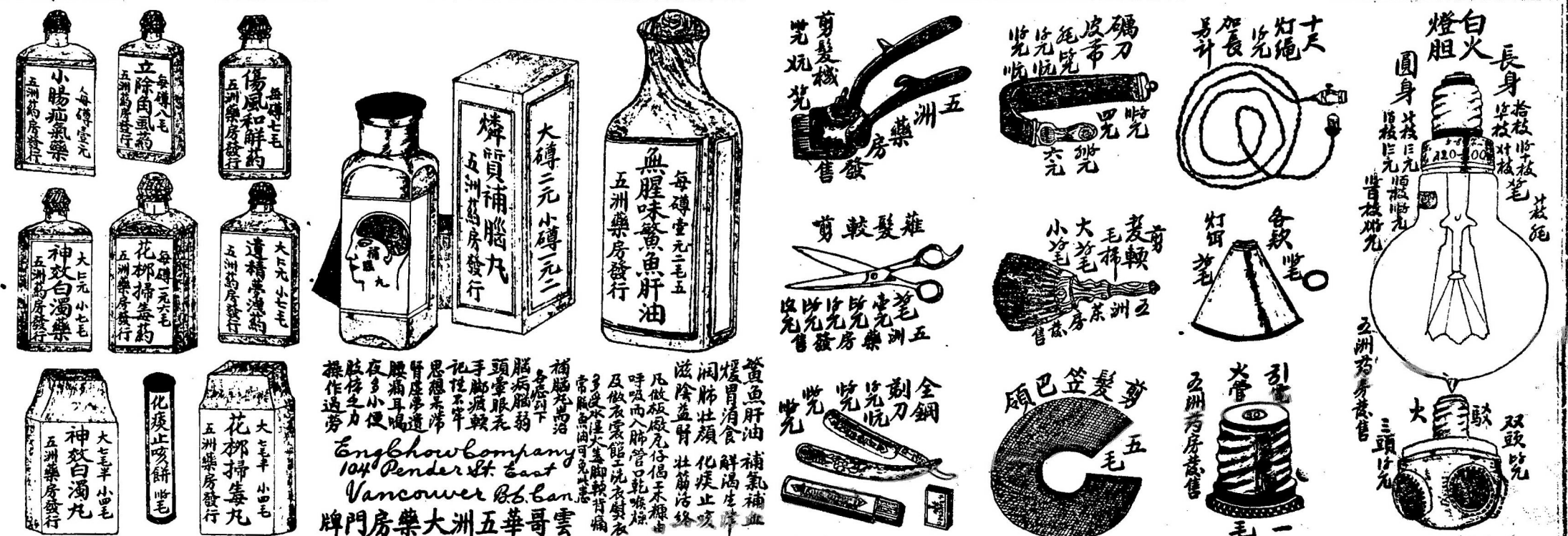

◎▲請針大醫生治咳之得法

弟患咳症數月　痰涎湧咳嗽頻仍　心跳氣促　晝夜不寧　飲食因此小進　氣候猶似勞形　身體衰弱　困苦異常　賴友到而稱說秘眞氏大國手醫中之巨擘也　至埠以來　指下回生者　何可數計　後而請大國手診視　不旬日痰去咳止　體魄康強　全身精健　蒙深此恩　爲揄揚以答大國手大德也　南海弟曾福康頓首

▲▲(秘眞先生)(醫術神妙)

弟昨患花柳之症　餘毒未清　積結手筋骨竅內　初時但覺微痛時發時止　不甚留意　經有數月之久　忽無毒夾風　痰全身痛苦筋骨之間　如同刀刺　日醫日重　成爲痲痺　痛痺足不能着地　着已有年餘　後賴良友云及大埠秘眞氏醫生　如我所知　其醫好食近同胞各症　確乎應驗　倘保悅意他〇理　着即付赤函寓明病症情形與他　自然寄返丸藥〇理　弟遵從教示　立付赤函交先生參訂　良藥靈丹救此痛苦　果蒙先生速訂此症名曰花柳毒毒入骨◉痺之禮也　即寄搜花柳墜毒珠珀丸與入骨痛痺丸搜毒扶元茶　又貼舒筋活絡冰射止痛膏　三日接到　即依先生指明用法　內外施治　一禮拜後　大見功效　其筋骨頗覺靈動　其痛痺消除多數　弟見用此丸藥應效之捷　益信先生醫中聖手名不虛傳　繼續求藥治理　共成三個月　手足腰脊俱皆不痛　餘毒盡清　脚能行動　從此痼疾之魔　蕩滌無遺　又蒙先生指示用善後之法　大補眞元　取其自製之參茸四鞭鹿尾巴衛生丸大見功效　氣血精神　勝前數倍　全身康健　似若壯年　深感先再造之恩　微申紀念　敬撰數行　登諸報端以揚　秘眞氏之醫術神妙也　（以下◎代醫）　新寧余升拜

◎▲秘眞氏先生醫色勞二傷之神效

弟因色慾過度　睡後滑精　加以日操洗衣工作　勞苦異常　變成色勞二傷之症　日夜喘咳　所咳之痰　帶有血絲　晚間潮火　神氣大虧　以請西◎治理月餘　總無見功　幸陳宜康梓里探候　說及秘眞氏大國手◎病之神速　付赤函求他寄藥治理　弟信其言即付赤寫明病情　往大國手處取藥　蒙大國手寄補肺滋腎養陰茶八包　治色勞二傷丸二兩　照大國手來函指示用法　果然大見効驗　連續付赤取藥◎理八禮拜　全皆好妥　現今身體強壯　神氣充足　動作不倦　精力加增　此恩此德　永遠難忘　登報表揚以彰大德　爹路把梳埠甯邑弟馬隆祥拜啟

◎◎數年扯氣　幸賴醫好

弟染扯氣日久　頑症屢醫不效　每逢風寒大作　暑熱薰蒸之時其患即起　上氣不接下氣　喘促抬肩　幾乎有氣出無氣入　其辛苦難以備言　蒙友指示付赤往秘眞氏先生處取藥治理　必定見功　續可痊好也　弟立付赤函與先生治理　果蒙寄來溫中氣化痰結茶　并付應效止扯氣丸一兩　調理一禮拜　其功大見　上氣與乎下氣兩相交通　頑〇署消　呼吸頗順　陸續付赤取藥治理月餘　而哮喘扯氣〇鳴之患　均清除妥　現今好在年餘　永無復見此患　登于報端　喚醒同胞　有是症者　速來醫理　免受困苦
阿連埠寧邑弟陳宜康敬叩

◎(醫中良法)(眼科聖手)

弟小姪華忠　因被煤火積塵涉入眼內　後而白睛全紅　神瞳高凸　其苦楚痛刺　難以言狀◎理數禮拜　總不見効　後由梓友指示　引薦往求大埠秘眞氏大國手　察視據大國手所云　日部爲全身極要之機關　是以生長天然之貴重　外有簾捷　內有明罩神房種種衛護　但前之◎者　未得其法　纏綿日久　以至煤毒深入　變成翳膜　遮睛眼白全紅　形如鷄冠努肉　痛楚失明　維治之之法　去火毒　止痛刺　是爲最急之良治也　即請大國手用藥◎理　內食茶　外用藥水洗之　後而再搽眼藥　施治二日　其痛止已過半　後而續行◎理　或吞去膜止痛丸　或而服食還睛丸　計治月餘　眼中紅翳白膜　概已消清　黑白二睛復還　精明全愈返埠　取珍咪鹿尾巴還睛丸照法吞食　滋生肝腎　精血灌養神童而黑睛如漆　白睛如雪　精神豐足　視物久而不倦　異常清朗　積康強　感大國手　復我光明　重見天日　此恩此德　萬世不忘　敬功申表揚　方加高埠新甯邑　湯因格因嬸仝姪華忠

秘眞氏大國手誠得海藏之妙法也　弟眼疾數年　屯積但見本物常現白影　兼覺朦霞　是以不甚留意調理　以爲閒症　口積月累　其瞳人之內　變成白翳障瞳之患　經以年餘　而双目全然不能見物　祇有見影而已　因而在病院醫以數月　總無功效後蒙梓里言及秘眞氏大國手醫理各科實爲高手　而弟眼症更爲神妙　弟聞此語　立請秘眞氏大國手診視　據大國手所云此乃腦油侵下　白翳灌瞳之症　因其症初起之時　腦部發炎蒸動腦汁　以至下注內障神房　今其翳深且厚也　惟所可醫者　幸見形影　定其腦筋氣并非全塞　所以大國手斷言能醫　弟聞大國手之言　一心決意請大國手醫理　每日秘眞氏大國手到來診視　訂方日間食茶　晚上吞去翳除膜還睛丸　連續醫理月餘兩眼翳精神光發現　頗能見物　再醫三月　其內障之白翳全行消清　雖視物未能至遠　復吞秘眞氏大國手自製之珍珠鹿尾巴還睛丸一月　果得神氣充足　視察皎現　雖微細之物　亦見清楚　久視不倦　如同壯年　感大國手復我之神光　恩仝再造　除叩謝外　刊于報端　揚大德之無窮也　新甯弟黃成祥啓

▲▲功同再造　感恩不窮

弟因花柳餘毒未清　覺自見腎虛　急用大補茶培之　連食十餘包後　及其毒困結血管　數月發現全身　頭面如生癬　患通身癢蘊辛苦難當　皮內如虫行蟻咬　坐睡不安　受此疾苦半載　有奇弟看中西報知秘眞氏先生醫症之神妙　即付戾函與先生手理　蒙先生付來搜花柳餘毒丸搜毒扶元茶外搽血癬止癢藥膏藥水照該治法一禮拜之久　大見功効　又寄赤函取藥共醫六禮拜　久均皆全愈　搜清毒患　又蒙先生來信囑言務宜愈後培養血子　弟再取補腎長精之丸藥調養月餘　今以生存異常康健　誠藉　秘眞氏先生再造之大恩公也
舍路香邑弟方新拜

秘眞氏醫生

統治男女大小內外全科
寓美大埠都版街同仁堂
DR. PE eHUN SUE
916 Grant Ave
San Francisco, cal.

啓者各埠梓里如有調養身體治理症各未暇來到就醫者　請將其症起于何時久近年幾老少身體強弱逐一寫明信內俾本氏詳訂良方執齊應效藥品丸散日錄用法單紙共仝付上定然藥到回春　若有赤帋信件寄來本氏祈照上列西字門牌寫明秘眞氏收啓便安　秘眞氏披露

秘眞氏大國手醫症　神妙能醫人之所不能　弟染瘰癧之患　經以數月　遍請中西醫生治理　總無功效　或時膿水淋漓　或時瘰癧當纏　縣日久毒結腦部　以至下侵頸筋　再復變成瘰癧大如梨果　發現之時　頭痛骨痛　全身牽掣　苦楚不堪言狀　後由朋友薦往秘眞氏大國手醫理　三日其◯全止　續用大國手之搜毒扶元丸與內消瘰癧猴棗丸　吞食加以食茶　並外貼內消瘰癧氷射膏藥　其頂癧則貼拔毒生肌藥膏　而醫理二月之間瘰癧盡爲內消　項癧全者好安　生回皮髮　即若平時　至全愈年餘並無復發　加以身体強健　氣力豐足　蒙大國手治愈之恩理當報答　實因財力不足　遲延至今　刊敘報章　畧表微誠矣
網地李埠開平弟張松頓首啓

●●感恩靡既

弟染瘰癧之患　初起時寒熱往來　頭頸之間　痛如刀刺　其核結於喉部右便　大如梨果　異常痛楚　調理經已十餘天　俱不應效後往大埠恭請　秘眞氏大國手診脈　視症診畢　云弟陰虛火盛　衝擊津關與陽明少陽之經道而虛火頑癧鬱結其中　又爲過食煎炒熯炙等物　致成斯症　先生即訂養陰利胆舒肝理脾化癧清胃之劑　兼服先生自製猴棗消癧散　猶外貼消癧膏　依法治瘳　其痛立止　再醫治二禮拜之久　其癧全消　後而返埠工作　調補以來　全体強健　勝過從前數倍　誠藉先生治愈之恩　刊報頌揚以彰盛德焉
矢慎埠新甯弟黃德和頓首拜