joindre les branches supérieures, veines hémorrhoidales moyennes. (Voir fig. II.)

La face postérieure de la prostate ne présente aucun rameau veineux macroscopiquement appréciable. Ce sont les conclusions auxquelles arrive Ziegler. Nous avons eu maintes fois l'occasion de les vérifier. (Voir fig. III.)

DÉDUCTIONS PATHOLOGIQUES.

De l'étude que nous venons de faire des plexus veineux vésico-prostatiques, nous pouvons tirer certaines déductions pathologiques montrant les relations qui exis-



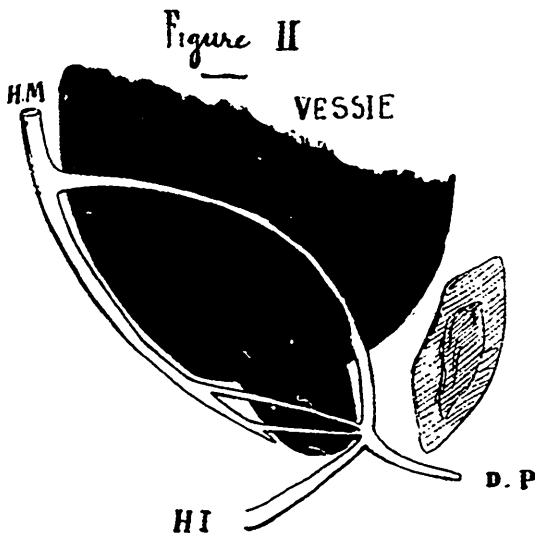

H. I. — Hémorrhoides internes. D. P. — Dorsale profonde.
H. M. — Hémorrhoidale moyenne.

tent entre les troubles de circulation du petit bassin et la prostate et la vessie.

Nous savons que le calibre des veines prostatiques augmente de volume avec l'âge du sujet et c'est à la congestion passive de ces vaisseaux que l'on rapporte les érections douloureuses fréquentes des vieux prostatiques, car