

Supplément au "Journal de Médecine et de Chirurgie" (vol. IV, No 14)

Pour illustrer la clinique du prof. Benoit sur l'Anévrysme de l'aorte. (Voyez le texte, page 221 et suivantes)



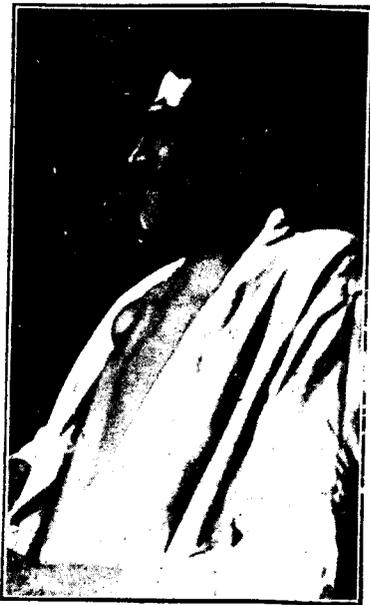

Figure I



Figure II

Figure III



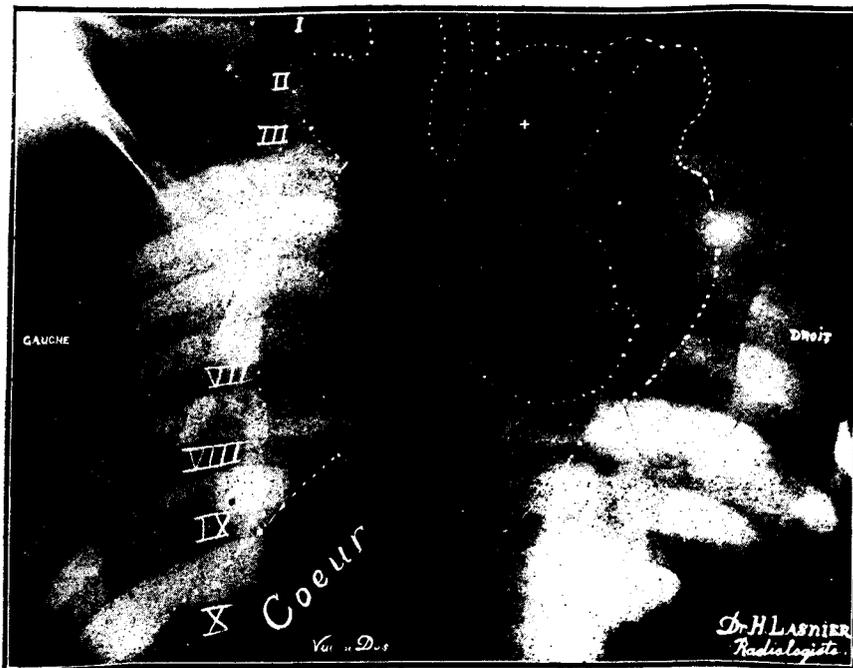

Figure IV