*Coupes de la périphérie de la tumeur.*—Sous le péritoine qui n'est qu'un peu épaissi dans son feuillet cornéen on rencontre des fibres musculaires en paquets serrés, chaque fibre possédant un noyau volumineux bien coloré. Mais cette masse de tissus bien vivant est très mince et au dessous la trame est apoplexiée, remplie de globules rouges en partie détruits et déterminant par leur destruction même des cavités irrégulières au pourtour desquelles on rencontre quelques faisceaux de fibres lisses isolés et morcelés.



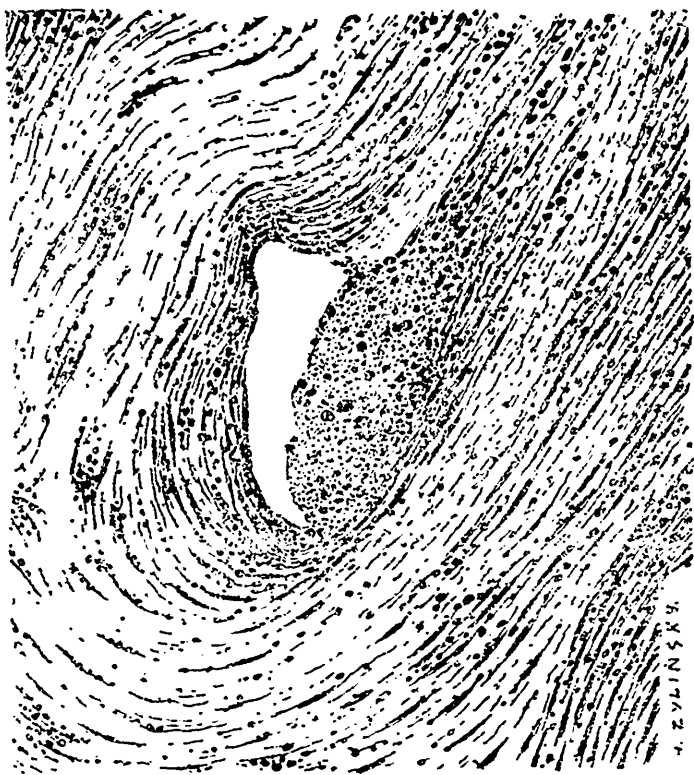

Plus bas, l'inondation du fibrome par le sang est complète, et ce sang infiltré dans les tissus semble se détruire avec une rapidité remarquable. Il forme des masses