

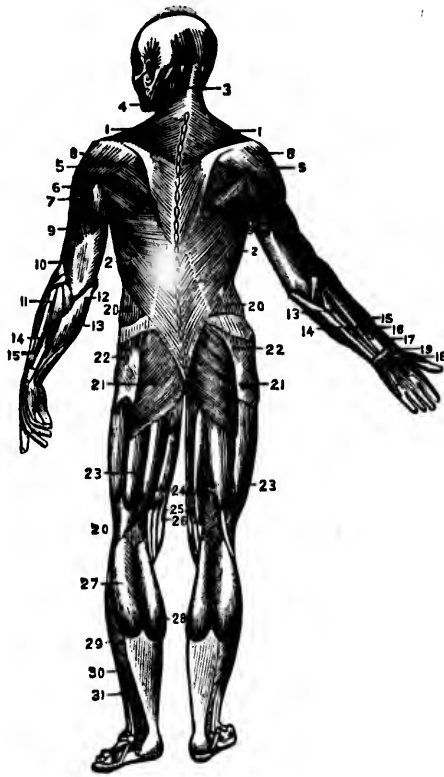


FIG. 3. Système musculaire. (Face postérieure du corps).

1. 1. Trapèze. — 2. 2. Grand dorsal. — 3. Splénus. — 4. Sterno-Cléido-Mastôïdien. — 5. 5. Sous-épineux. — 6. Petit rond. — 7. Grand rond. — 8. 8. Deltoïde. — 9. 9. Biceps brachial. — 10. Long Supinateur. — 11. Premier radial externe. — 12 Anconé. — 13. 13. Cubital postérieur. — 14. 14. Extenseur propre du petit doigt. — 15. 15. Extenseur commun des doigts. — 16. Long abducteur du pouce. — 17. Court extenseur du pouce. — 18. Long extenseur du ponce. — Ligament annulaire du carpe. — 20. 20. Grand oblique. — 21. 21. Grand fessier. — 22. 22. Moyen fessier. — 23. 23. Biceps crural. — 24. 24. Demi-tendineux. — 25. Demi-membraneux. — 26. Droit interne. — 27. Jumeau externe. — 28. Jumeau interne. — 29. Soléaire. — 30. Long péronier latéral. — 31. Court péronier latéral.