



FIG. VIII.

Dans la figure VIII on voit une grosse molaire trop cariée pour être remplie. Dans ces cas nous faisons une couronne en or ayant la même forme qu'avait la dent et nous la cimentons sur la partie restante de la dent, après en avoir préalablement rempli les racines.



FIG. IX A.



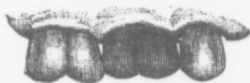

FIG. IX B.

La figure IXa fait voir cette couronne en or.

Fig. IXb. Dans cette gravure on voit cette couronne cimentée sur la racine.

* * *



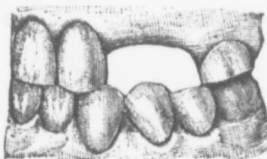

FIG. X.

Fig. X.—Dents de côté perdues.



FIG. XI.