



Fig. 6.—Crétinisme dû à l'absence de la glande thyroïde.



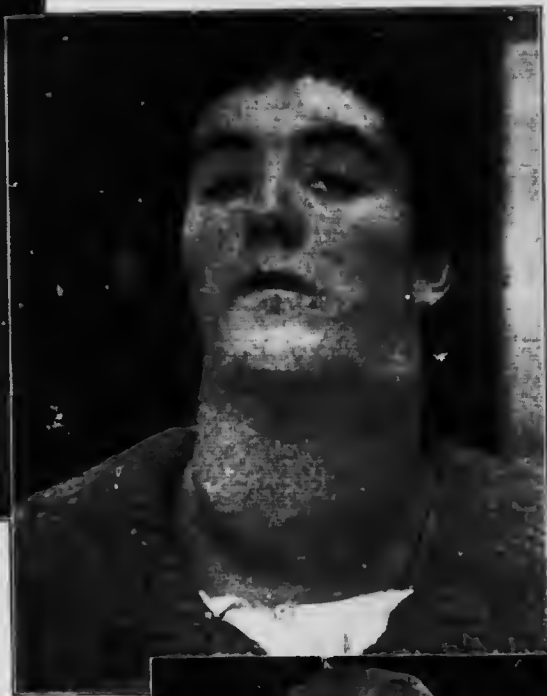

Fig. 7.—Cas de goitre ordinaire, montrant l'agrandissement parenchymateux diffus de la glande.



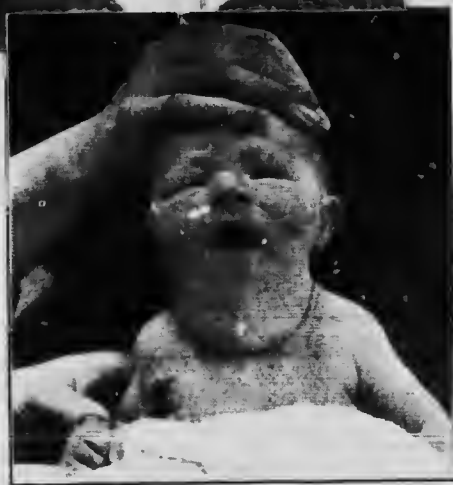

Fig. 8.—Goitre chez un nouveau-né.