

# 民主選舉版

## 談談參加中華會館的必要

余河

先賢過千辛萬苦，堅心苦行，設法籌募經費，維持館務，辦好會務而努力，為我僑胞謀福利，先賢的偉大功勳不淺！我華僑有關最高一個福利慈善的機構之「中華會館」，今次的在十月廿九日實行民主選舉，能有這樣的成就，全賴「促委會」的智識人士才幹發揮，各本真誠共同努力，一致完成這項的任務，定使會館前途大放光明，此種偉大的成功，值得同人敬佩！

這次全僑主要舉，我希望建立團體對於競選消除黨派與政治，選得公公平，不應採取任何手腕來奪取，更莫以私而誤公，勿以利而忘義，勿把個人的利益和會館的利益相對立起來，要用進一步民主的眼光，把握住時代的動向，每事應以大眾利益為前題，全心共謀會館為僑胞福利，為慈善機構，發揚擴大，使會館步上團結力量之境，以求全加各地能團結一致，集思廣益，共商大計，使會館之地位，自然而然名符其實。

今我們同是他鄉之客，而謀生活，雖有地方法律為之保障，但時有所聞，受外人的歧視，或凌辱之事，在華僑社會裏，智識青年也不少，我希望青年們熱烈參加以充實會館之力量。總望大眾聽取各候選人公開演講提出政見，在投票前有所選擇，用雪亮的眼睛去選舉。

「促委會」候選人，其政見為求僑社的繁榮和福利，推舉有銀行經理為馬國材君，商界余惠群君，充滿活力的青年律師余宏榮君，青年儒領鄭炯光君等，力任各大僑團領袖，各候選人土才德兼優，熱心公益，致力於僑社工作不遺餘力，樂為僑胞造福，已深蒙僑界賞識，特引以為介。願僑胞們踴躍參加會員，把握自己神聖選票，選出一群精明能幹，經驗豐富，全心全意為會館而努力，來發展光榮的前途！最後更願當選者，彼此相處以誠，事事為公，共謀造福僑群的任務而奮鬥，庶毋辜負全僑之所付託也。

### 氣分唔夠，似將中斷

奇難雜症輯錄

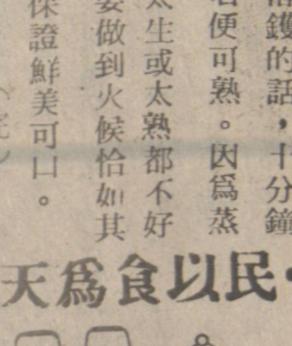

中醫的名稱叫作「衷氣不足」，的確也是一種常見的麻煩症候，所謂「氣短、氣弱、氣虛、氣落」，都與衷氣不足有關。輕的症候，簡直步履困難，常常有氣急，氣促，氣閉，氣斷感覺，簡直自己完全沒有支持的能力。這位司理怕其他臟腑有什麼問題，於是再作各種檢查，醫生用了X光和心電圖等檢查後，證明他心肺正常。

這次全僑主要舉，我希望建立團體對於競選消除黨派與政治，選得公公平，不應採取任何手腕來奪取，更莫以私而誤公，勿以利而忘義，勿把個人的利益和會館的利益相對立起來，要用進一步民主的眼光，把握住時代的動向，每事應以大眾利益為前題，全心共謀會館為僑胞福利，為慈善機構，發揚擴大，使會館步上團結力量之境，以求全加各地能團結一致，集思廣益，共商大計，使會館之地位，自然而然名符其實。

### 氣分唔夠，似將中斷

奇難雜症輯錄

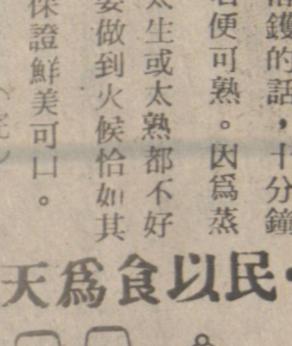

中醫的名稱叫作「衷氣不足」，的確也是一種常見的麻煩症候，所謂「氣短、氣弱、氣虛、氣落」，都與衷氣不足有關。輕的症候，簡直步履困難，常常有氣急，氣促，氣閉，氣斷感覺，簡直自己完全沒有支持的能力。這位司理怕其他臟腑有什麼問題，於是再作各種檢查，醫生用了X光和心電圖等檢查後，證明他心肺正常。

這次全僑主要舉，我希望建立團體對於競選消除黨派與政治，選得公公平，不應採取任何手腕來奪取，更莫以私而誤公，勿以利而忘義，勿把個人的利益和會館的利益相對立起來，要用進一步民主的眼光，把握住時代的動向，每事應以大眾利益為前題，全心共謀會館為僑胞福利，為慈善機構，發揚擴大，使會館步上團結力量之境，以求全加各地能團結一致，集思廣益，共商大計，使會館之地位，自然而然名符其實。

### 氣分唔夠，似將中斷

奇難雜症輯錄



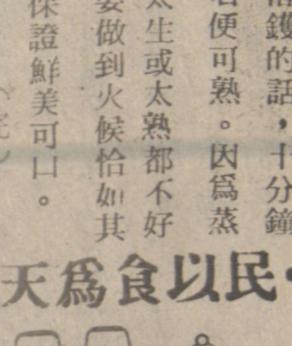

中醫的名稱叫作「衷氣不足」，的確也是一種常見的麻煩症候，所謂「氣短、氣弱、氣虛、氣落」，都與衷氣不足有關。輕的症候，簡直步履困難，常常有氣急，氣促，氣閉，氣斷感覺，簡直自己完全沒有支持的能力。這位司理怕其他臟腑有什麼問題，於是再作各種檢查，醫生用了X光和心電圖等檢查後，證明他心肺正常。

### 氣分唔夠，似將中斷

奇難雜症輯錄



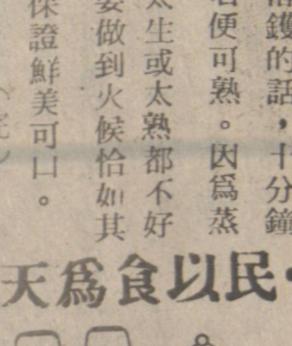

中醫的名稱叫作「衷氣不足」，的確也是一種常見的麻煩症候，所謂「氣短、氣弱、氣虛、氣落」，都與衷氣不足有關。輕的症候，簡直步履困難，常常有氣急，氣促，氣閉，氣斷感覺，簡直自己完全沒有支持的能力。這位司理怕其他臟腑有什麼問題，於是再作各種檢查，醫生用了X光和心電圖等檢查後，證明他心肺正常。

### 氣分唔夠，似將中斷

奇難雜症輯錄



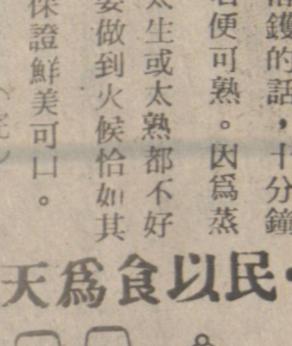

中醫的名稱叫作「衷氣不足」，的確也是一種常見的麻煩症候，所謂「氣短、氣弱、氣虛、氣落」，都與衷氣不足有關。輕的症候，簡直步履困難，常常有氣急，氣促，氣閉，氣斷感覺，簡直自己完全沒有支持的能力。這位司理怕其他臟腑有什麼問題，於是再作各種檢查，醫生用了X光和心電圖等檢查後，證明他心肺正常。

### 氣分唔夠，似將中斷

奇難雜症輯錄



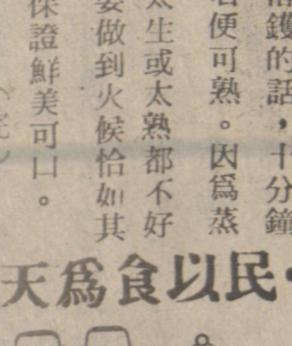

中醫的名稱叫作「衷氣不足」，的確也是一種常見的麻煩症候，所謂「氣短、氣弱、氣虛、氣落」，都與衷氣不足有關。輕的症候，簡直步履困難，常常有氣急，氣促，氣閉，氣斷感覺，簡直自己完全沒有支持的能力。這位司理怕其他臟腑有什麼問題，於是再作各種檢查，醫生用了X光和心電圖等檢查後，證明他心肺正常。

### 氣分唔夠，似將中斷

奇難雜症輯錄



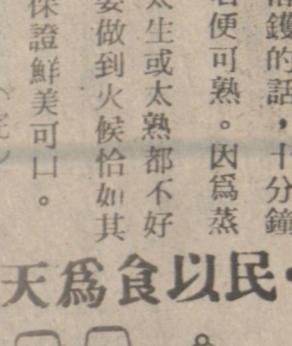

中醫的名稱叫作「衷氣不足」，的確也是一種常見的麻煩症候，所謂「氣短、氣弱、氣虛、氣落」，都與衷氣不足有關。輕的症候，簡直步履困難，常常有氣急，氣促，氣閉，氣斷感覺，簡直自己完全沒有支持的能力。這位司理怕其他臟腑有什麼問題，於是再作各種檢查，醫生用了X光和心電圖等檢查後，證明他心肺正常。

### 氣分唔夠，似將中斷

奇難雜症輯錄



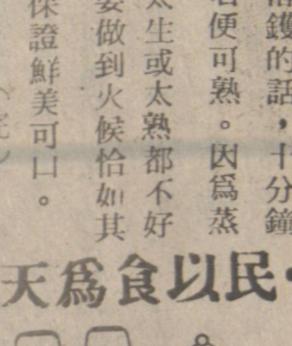

中醫的名稱叫作「衷氣不足」，的確也是一種常見的麻煩症候，所謂「氣短、氣弱、氣虛、氣落」，都與衷氣不足有關。輕的症候，簡直步履困難，常常有氣急，氣促，氣閉，氣斷感覺，簡直自己完全沒有支持的能力。這位司理怕其他臟腑有什麼問題，於是再作各種檢查，醫生用了X光和心電圖等檢查後，證明他心肺正常。

### 氣分唔夠，似將中斷

奇難雜症輯錄



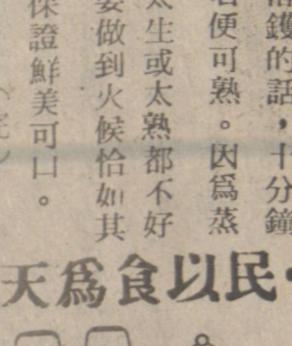

中醫的名稱叫作「衷氣不足」，的確也是一種常見的麻煩症候，所謂「氣短、氣弱、氣虛、氣落」，都與衷氣不足有關。輕的症候，簡直步履困難，常常有氣急，氣促，氣閉，氣斷感覺，簡直自己完全沒有支持的能力。這位司理怕其他臟腑有什麼問題，於是再作各種檢查，醫生用了X光和心電圖等檢查後，證明他心肺正常。

### 氣分唔夠，似將中斷

奇難雜症輯錄



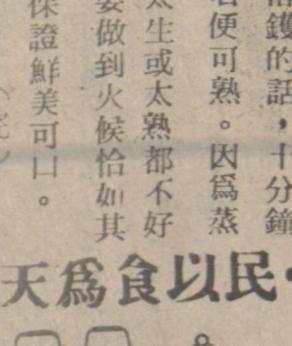

中醫的名稱叫作「衷氣不足」，的確也是一種常見的麻煩症候，所謂「氣短、氣弱、氣虛、氣落」，都與衷氣不足有關。輕的症候，簡直步履困難，常常有氣急，氣促，氣閉，氣斷感覺，簡直自己完全沒有支持的能力。這位司理怕其他臟腑有什麼問題，於是再作各種檢查，醫生用了X光和心電圖等檢查後，證明他心肺正常。

### 氣分唔夠，似將中斷

奇難雜症輯錄



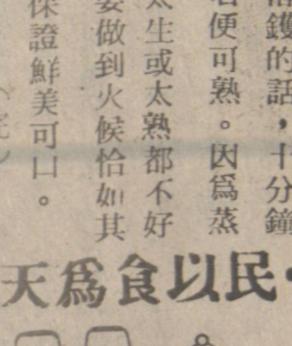

中醫的名稱叫作「衷氣不足」，的確也是一種常見的麻煩症候，所謂「氣短、氣弱、氣虛、氣落」，都與衷氣不足有關。輕的症候，簡直步履困難，常常有氣急，氣促，氣閉，氣斷感覺，簡直自己完全沒有支持的能力。這位司理怕其他臟腑有什麼問題，於是再作各種檢查，醫生用了X光和心電圖等檢查後，證明他心肺正常。

### 氣分唔夠，似將中斷

奇難雜症輯錄



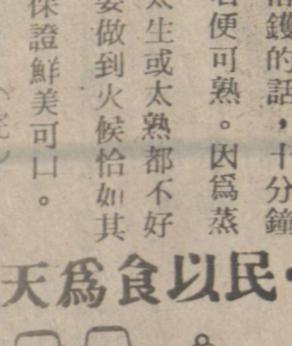

中醫的名稱叫作「衷氣不足」，的確也是一種常見的麻煩症候，所謂「氣短、氣弱、氣虛、氣落」，都與衷氣不足有關。輕的症候，簡直步履困難，常常有氣急，氣促，氣閉，氣斷感覺，簡直自己完全沒有支持的能力。這位司理怕其他臟腑有什麼問題，於是再作各種檢查，醫生用了X光和心電圖等檢查後，證明他心肺正常。

### 氣分唔夠，似將中斷

奇難雜症輯錄



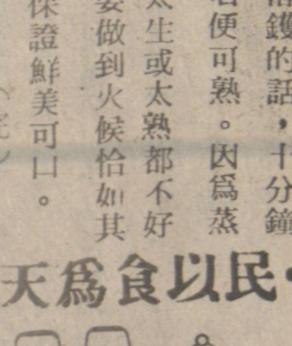

中醫的名稱叫作「衷氣不足」，的確也是一種常見的麻煩症候，所謂「氣短、氣弱、氣虛、氣落」，都與衷氣不足有關。輕的症候，簡直步履困難，常常有氣急，氣促，氣閉，氣斷感覺，簡直自己完全沒有支持的能力。這位司理怕其他臟腑有什麼問題，於是再作各種檢查，醫生用了X光和心電圖等檢查後，證明他心肺正常。

### 氣分唔夠，似將中斷

奇難雜症輯錄



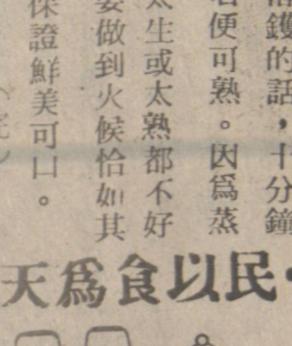

中醫的名稱叫作「衷氣不足」，的確也是一種常見的麻煩症候，所謂「氣短、氣弱、氣虛、氣落」，都與衷氣不足有關。輕的症候，簡直步履困難，常常有氣急，氣促，氣閉，氣斷感覺，簡直自己完全沒有支持的能力。這位司理怕其他臟腑有什麼問題，於是再作各種檢查，醫生用了X光和心電圖等檢查後，證明他心肺正常。

### 氣分唔夠，似將中斷

奇難雜症輯錄



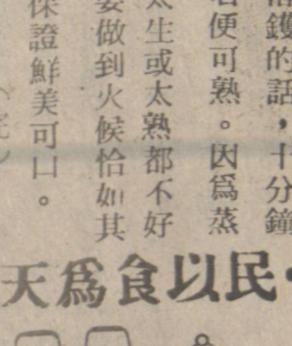

中醫的名稱叫作「衷氣不足」，的確也是一種常見的麻煩症候，所謂「氣短、氣弱、氣虛、氣落」，都與衷氣不足有關。輕的症候，簡直步履困難，常常有氣急，氣促，氣閉，氣斷感覺，簡直自己完全沒有支持的能力。這位司理怕其他臟腑有什麼問題，於是再作各種檢查，醫生用了X光和心電圖等檢查後，證明他心肺正常。

### 氣分唔夠，似將中斷

奇難雜症輯錄



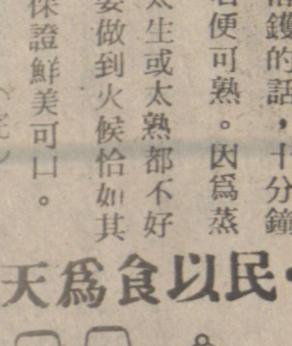

中醫的名稱叫作「衷氣不足」，的確也是一種常見的麻煩症候，所謂「氣短、氣弱、氣虛、氣落」，都與衷氣不足有關。輕的症候，簡直步履困難，常常有氣急，氣促，氣閉，氣斷感覺，簡直自己完全沒有支持的能力。這位司理怕其他臟腑有什麼問題，於是再作各種檢查，醫生用了X光和心電圖等檢查後，證明他心肺正常。

### 氣分唔夠，似將中斷

奇難雜症輯錄



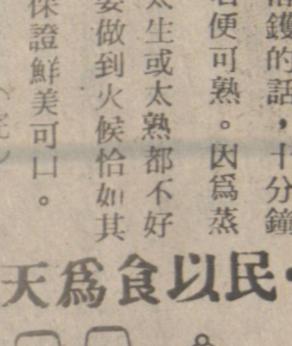

中醫的名稱叫作「衷氣不足」，的確也是一種常見的麻煩症候，所謂「氣短、氣弱、氣虛、氣落」，都與衷氣不足有關。輕的症候，簡直步履困難，常常有氣急，氣促，氣閉，氣斷感覺，簡直自己完全沒有支持的能力。這位司理怕其他臟腑有什麼問題，於是再作各種檢查，醫生用了X光和心電圖等檢查後，證明他心肺正常。

### 氣分唔夠，似將中斷

奇難雜症輯錄



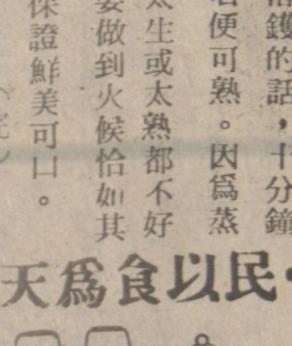

中醫的名稱叫作「衷氣不足」，的確也是一種常見的麻煩症候，所謂「氣短、氣弱、氣虛、氣落」，都與衷氣不足有關。輕的症候，簡直步履困難，常常有氣急，氣促，氣閉，氣斷感覺，簡直自己完全沒有支持的能力。這位司理怕其他臟腑有什麼問題，於是再作各種檢查，醫生用了X光和心電圖等檢查後，證明他心肺正常。