diffuses, à peu près amorphes, parsemées d'un pigment brun jaunâtre provenant de globales sanguins détruits. Les globales blanches sont peu abondants. Les fibres musculaires sont dissociées, isolées, quelques-unes restent volumineuses, la plupart s'atrophient et l'on en voit qui



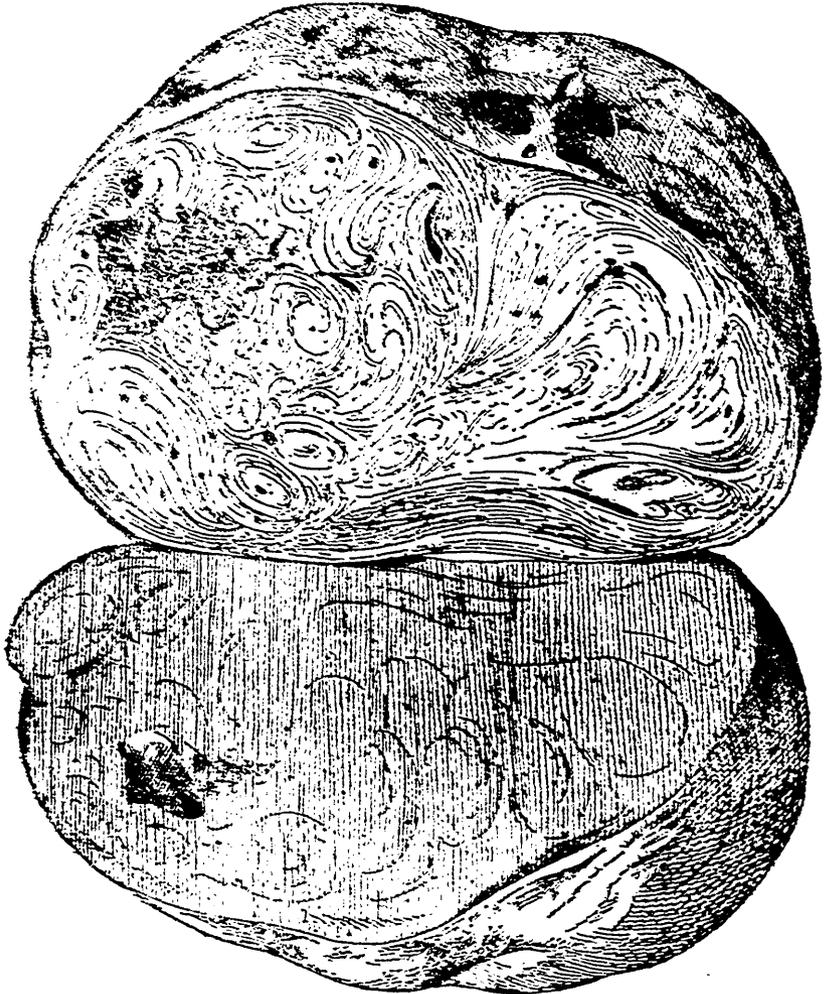

subissent la transformation pigmentaire. D'autres ne sont plus reconnaissables qu'à une petite traînée allongée, le pigment sanguin ayant gardé la longueur et la forme générale de la fibre cellule.