Mais si l'affection continue son évolution, comme dans les cas que nous avons observés, on trouve de véritables bandelettes fibreuses, épaisses, qui étranglent l'intestin en masse, en surface; l'intestin ne forme plus alors qu'une tumeur qu'on peut comparer à un fibrome utérin traversé par des canaux.

Cet état pathologique est admirablement bien illustré par la pièce que nous vous présentont. Une section antéro-postérieure nous fait voir: (A) l'épiploon qui fait comme une coque à la tumeur; (B) des bandelettes fibrineuses plastiques qui étranglent l'intestin; (C) une masse intestinale agglutinée, dont les anses



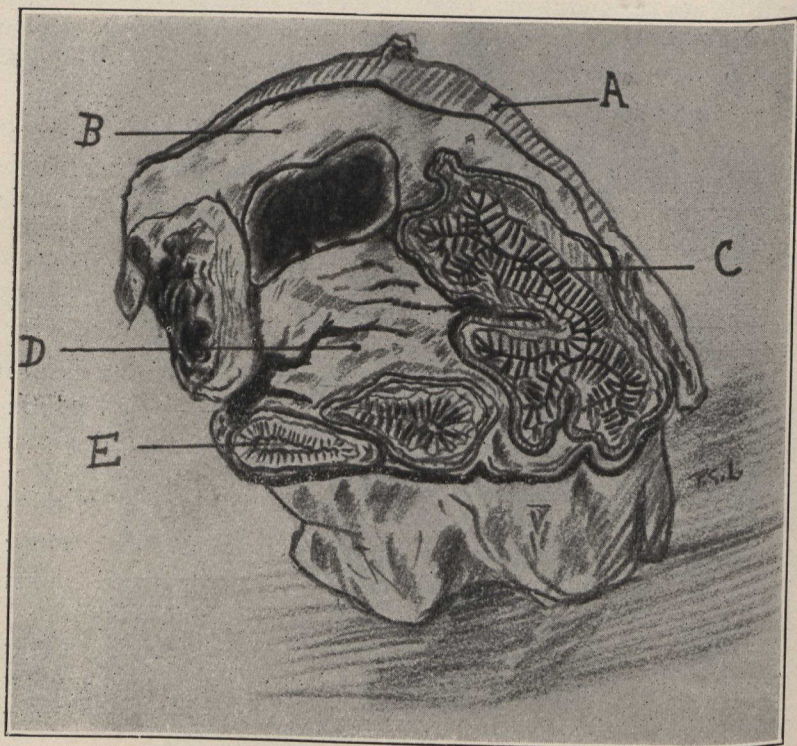

sont en état d'occlusion; (D) au centre, un paquet graisseux mé-sentérique; (E) puis, en bas, une anse en voie d'occlusion qui contient des matières fécales.

Il ne nous restait plus, pour conclure à la tuberculose, que l'examen histologique de cette tumeur, confondue par tous ceux qui ont eu l'occasion de l'examiner macroscopiquement, avec les néo-