

bature, des douleurs articulaires, du prurit. Pendant son séjour à l'hôpital, il dut avoir la fièvre, car il se rappelle qu'on consignait sa température sur une carte à la tête de son lit. Le père affirme en outre que son fils quitta l'hôpital sans savoir quelle était la nature de sa maladie. Le Dr O. Mercier, qu'il alla consulter ensuite, me l'adressa. Outre les symptômes que je vous ai énumérés, je relevai d'autres détails. Ainsi la face était encerclée d'un anneau rouge,

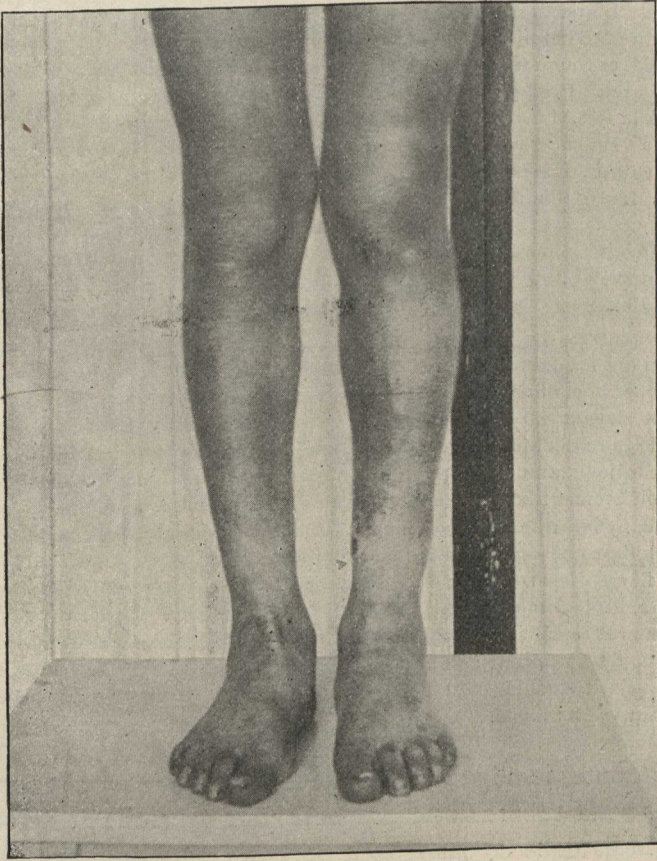

Planche II.—Macules sur les jambes du même sujet.

légèrement desquamant, à limites bien prononcées, passant au-dessus des arcades sourcilières et des tempes, débordant sur les lobules des oreilles et se terminant sous le maxillaire. Il y avait encore d'autres taches sur les joues, parmi lesquelles une surtout se trouvait à la commissure labiale droite, elle était intéressante, parce qu'elle était lisse, achromique, couleur chamois. Ce mélange de macules rouges et blanches, donnant un aspect bigarré à la peau, aurait passé inaperçu, mais il attira pourtant mon attention. L'encroûtement noirâtre san-