

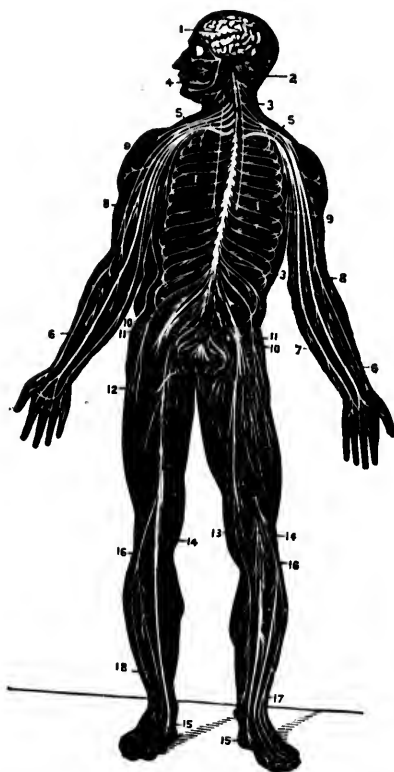


FIG. 6. Système nerveux vu dans son ensemble.

1. Cerveau. — 2. Cervelet. — 3. La moelle épinière. — 4. Ners de la face. — 5. 5. Nerfs du plexus cervical et axillaire. — 6. 6. Nerf médian. — 7. 7. Nerf cubital. — 8. 8. Nerfs radial et musculo-cutané. — 9. 9. Nerfs intercostaux. — 10. 10. Nerf crural. — 11. 11. Nerf iliaque. — 12. 12. Nerf sciatique. — 13. 13. Nerf saphène interne. — 14. 14. Nerf sciatique poplité interne. — 15. 15. Nerf plantaire. — 16. 16. Nerf sciatique poplité externe. — 17. Nerf péronier antérieur. — 18. Nerf musculo-cutané de la jambe. De chaque côté de la moelle, on voit deux cordons nerveux appartenant au grand sympathique.