

Voici l'histoire clinique de ma malade, telle que rédigée par mon Interne M. Lahaise.

La nommée Jeanne Labelle, âgée de 20 ans, canadienne-française, s'est présentée à l'Hôpital, pour une énorme tumeur de la fesse gauche.

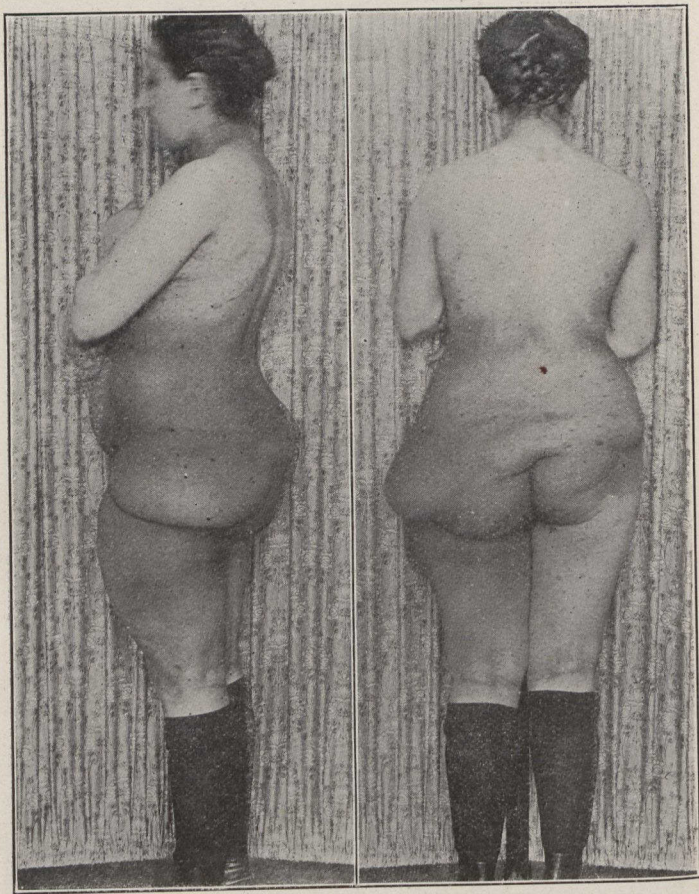

FIG. III — Obs. de Marien. C. Ceinture de mélanodermic, mai 1911.

Ant. héréd. : Père mort 41 ans, paralysie.

Mère, vivante 55 ans, assez bien portante.

Un frère, vivant, malingre, débile.

Une sœur, vivante, métrorrhagies continues.

Deux sœurs mortes, l'une à dix-huit mois, l'autre à douze ans, suites d'hémoptisies et d'épistaxis.