Un cas de tuberculose pulmonaire examiné par les Rayons X.
Poumon droit malade, signes radioscopiques.



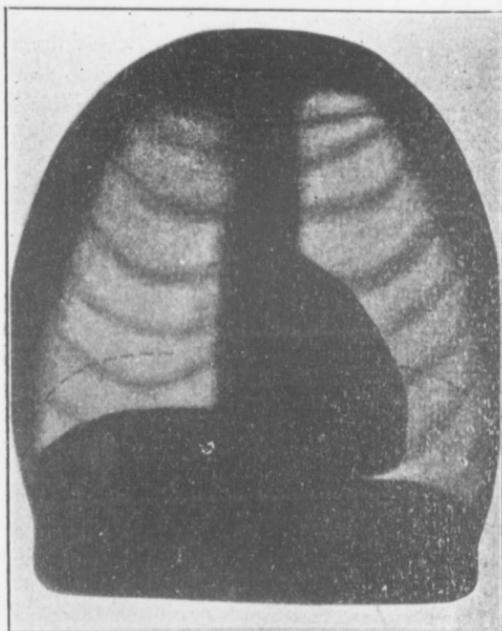

Le schéma que nous publions ci-dessus représente les poumons et le cœur. La partie noire au-dessous des poumons c'est le diaphragme. On doit remarquer trois choses. 1. La diminution de clarté du sommet pulmonaire droit. 2. La diminution d'étendue de l'image pulmonaire droite. 3. La diminution d'abaissement de la moitié droit- du diaphragme. Le diaphragme est figuré à la fin d'une inspiration profonde ; les lignes pointillées indiquent la situation de ce muscle à la fin de l'expiration.